



NOMBRE: JOSE REFUGIO ARAUJO RUIZ **EDAD:** 61 AÑOS

Apellido paterno	Apellido materno	Nombre	Fecha nacimiento	Edad	Sexo
DOMICILIO: C. GUADALUPE VICTORIA, ZONA CENTRO, CD VALLES, SLP					

CURP:	Derechohabiente a:
-------	--------------------

RESIDENCIA HABITUAL				
Calle	Número	Colonia o fraccionamiento	Municipio o Localidad	Estado

DATOS COMPLEMENTARIOS EN CASO DE LESIONES CONSECUTIVAS A ACCIDENTES		
Lugar de ocurrencia	Circunstancias	Bajo efecto de: drogas, alcohol.
Se presentó solo o acompañado	Nombre acompañante	Conducido en vehículo, especificar placas

DATOS SOBRE LA ATENCIÓN MÉDICA								
Fecha y Hora de atención			Nombre del médico que valora			Firma del médico que valora		
Tensión arterial	Frecuencia cardíaca	Frecuencia respiratoria	Temperatura	Peso	Talla	Glucometría	Escala Coma de Glasgow	Saturación de Oxígeno

NOTA DE URGENCIAS INICIAL:

Fecha: 20/07/2020 **Hora:** 17.10 hrs

Masc de 61 años

MOTIVO: dificultad respiratoria y dolor torácico

P.A.: Acompañado por familiar, quien refiere inicia desde hace 10 días con tos seca, fiebre no cuantificada, cefalea, odinofagia, mialgias, artralgias, hace 3 días se agudiza cuadro con dolor torácico, dificultad respiratoria, fiebre no cuantificada, astenia, adinamia, hiporexia, motivo por el cual es traído a esta Unidad a consulta. CONTACTO CON PACIENTE POSITIVOS A COVID, hija

APP: alérgicos negados, DM + HATS negados.

EF: SVT: TA: 110/76 FC: 138 x FR: 26 x T: 36 c **SPO2:** 80% Dx: se pasa a sala de choque, afebril, polipneica, cooperador, saturando al 80%, se colocan puntas nasales, Cuello: sin datos de IY, Cardíaco: ruidos cardíacos rítmico sin compromiso Pulmonar: respiratorio finos estertores y sibilancias, tiraje costal, disociación toraco abdominal, Abdominal: no doloroso, extremidades sin edema

G.P.C: amerita manejo IH con IC a MI / EPIDEMIOLOGIA SS 120-08

IDX: SOSPECHOSO DE SARS COVID / S.D.R.A.

PLAN: INGRESA A OBSERVACIÓN

PRONOSTICO: GRAVE, POTENCIALMENTE COMPLICABLE, SE INFORMA A FAMILIAR

SE REALIZO TOMA DE
MUESTRA HACE 10 DIAS

Dr. Sáenz González J. Enrique
Ced. Prof. 3783181
Ced. Esp. Med. Familiar 09680898
REG. S.S.A - SLP-3782/2004MC

Fecha y hora	Epidemiología
21/07/2020 14:00 h	Masculino de 61 años de edad, a su primer día de estancia intrahospitalaria en diagnóstico de caso confirmado de SARS-CoV2, se recibe resultado Positivo de PCR para COVID-19, con fecha de toma 13/07/2020. Se notifica caso confirmado a médicos tratantes y directivos. Continua manejo establecido. Dra. Hernández Paulis 7302237
21/07/2020 15:20 h	Nota de Medicina Interna Mat. Paciente masculino de 61 años de edad con diagnósticos ya comentados, actualmente tolerando adecuadamente la vía oral, con oxígeno por mascarilla saturando 92%, consciente, orientado, ores y evacuaciones normales. Exploración física sin relevantes. Plan: Ajustes en indicaciones médicas, positivo covid-19, se informa a familiares estado de salud. Pronóstico: Grave. Dra. Morales Quirós 1194947
22/07/2020	Evaluación Medicina Intensiva Paciente que persiste con dificultad respiratoria obstructiva hasta 80%. Las rales pulmonares son escasas y subcrepitantes, son retrocedentes y poco productivas. Este sin relevancia clínica en la evolución de la enfermedad. Se continúa con manejo de soporte vital y se continúa con ventilación mecánica. Dra. Beth Dr. Viracocha 10787403
EVOLUCION URGENCIAS 23 DE JULIO DEL 2020 A LAS 06:00 HRS ACUDE A VALORAR PACIENTE EL CUAL CURSA CON DISMINUCION DE LA SATURACION DE OXIGENO, LA CUAL HA SIDO PROGRESIVA DESDE TURNOS PREVIOS, SE HA ENCONTRANDO ANSIOSO, SE REALIZA CAMBIOS EN LA POSICION, SIN RESPUESTA FAVORABLE, ACUDO A MODULO DE INFORMACION PARA BRINDAR INFORMES Y SOLICITAR AUTORIZACION DE APOYO VENTILATORIO, SIN EMBARGO NO HAY FAMILIARES, SE REALIZA VOCEO Y CON APOYO DE GUARDIAS DE SEGURIDA, SIN ÉXITO, ESTAREMOS AL PENDIENTE DE SU EVOLUCION. SE REPORTA MUY GRAVE.	



NOTAS MÉDICAS

NOMBRE: José Refugio Arias Durán	FECHA DE NACIMIENTO: 61	EDAD: 61	SEXO: masculino
SERVICIO: M	CAMA: 13	FECHA: 23-07-2020	No. EXPEDIENTE: 1908

FECHA Y HORA: **23-07-2020 15:00** NOTAS DEL MEDICO (DEBEN IR SEGUIDAS DEL NOMBRE, FIRMA Y CEDULA PROFESIONAL)

SIGNOS VITALES

23-07-2020 15:00
Se trata de masculino de 61 años con que presente desaturación de hasta 80% por lo que realizo intubación orotraqueal al primer intento. Se coloca a UM con parámetros de protección pulmonar VTE evaluado a 6ml/kg peso, predomina hemodinámica, PAM por fusión, digestión S2 ruidos S0. Pasa inicio de nutrición temprana. paciente en mal grave infirmary a familiar.



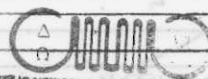

CONSEJO MEXICANO DE MEDICINA CRÍTICA
Dr. Edgar Manuel Gómez Martínez
MEDICINA CRÍTICA
Cedula: Esp. 11567110
Matricula: 98257000
SLP-10435 / 2018

23/07/2020

Nota de la noche
Medicina Interna

Masculino de 61 años de edad, se intuba en turno previo saturando al 93%. Carga a elevada campos pulmonares con estertores generalizados cuenta ra No se envia a 3er nivel hospital COVID

26-07-20

10:20 Hrs

TA: 100/70

FC: 80'

FR: 22'

T: 36.0C

SO: 97%

Dx: 196 mg

Evolucion:

-Hombre de 61 años de edad. Cursa el quinto día estancia intrahospitalaria, con diagnostico de Neumonía viral sars cov-2 positivo Covid-19 Con ventilacion mecanica asistida y sedacion, actualmente con campos pulmonares ventilados, recordio bradirritmico. Con reserva oncénica. Se comenta caso a directivo de turno y se realice referencia a Hospital covid de tercer nivel.

Dr. Jose ruben granados trinidad
medicina general/cedula profesional 2264227/n.v.

PROCESS



NOMBRE: Delefigio Ariayo Ruiz		FECHA DE NACIMIENTO: DIA: 19 MES: 03 AÑO: 2020	NUM. EXPEDIENTE: 11300087
--------------------------------------	--	---	----------------------------------

FECHA Y HORA: 28/03/2020 19:13	NOTAS DEL MEDICO (DEBEN IR SEGUIDAS DEL NOMBRE, FIRMA Y CEDULA PROFESIONAL)
---------------------------------------	---

SIGNOS VITALES
FECHA Y HORA
NOTAS DEL MEDICO (DEBEN IR SEGUIDAS DEL NOMBRE, FIRMA Y CEDULA PROFESIONAL)

DATA de evaluacion N.I.

Masculino de 61 años dependiente de ventilación
 Mecánica en malas condiciones, Sedación RAS-5 con adecuado acoplamiento ventilatorio. Cúmulos pulmonares, esfuerzos generados el precardio sin falla ventricular, rito de la expiración sin relevancia. No se ventila con Riquiquimicos de control ni guionometría lo cual ajustamos para corrección. Alto grado de complicación.

Pronóstico - Reservado

Dr. Blanca Ruth Hernandez Ortiz
Dr. Claudia B-guo yzquierdo

Epidermiología
 Masculino de 61 años de edad, en su noveno día de estancia intrahospitalaria con diagnóstico de caso confirmado de COVID-19, dependiente de ventilación mecánica, en su 18° día de evolución del inicio de síntomas. Continúa manejo establecido por medicina interna.

29/03/2020 14:15 hr
 Masculino de 61 años de edad, en su noveno día de estancia intrahospitalaria con diagnóstico de caso confirmado de COVID-19, dependiente de ventilación mecánica, en su 18° día de evolución del inicio de síntomas. Continúa manejo establecido por medicina interna.

31/03/2020 3:30 hr
 Paciente de 61 años de edad con caso confirmado de COVID-19. Co. Paciente 5. Ropa 12 a 14. Y saturación al 99%.

DETENCION
 Paciente de 61 años de edad, presenta para cardiorrespiratorio. Se realiza maniobra mediant medicamentosa. Se. Exito. Se determina hora de detener a los 22:05 hr. Se realiza certificado folio 200635488 con los siguientes diagnósticos:

1) Falta Orgánica múltiple
 2) Insuficiencia Resp. Aguda
 3) Neumonia Viral COVID-19
 No dia

Se informa a Familiares.

Dr. Wloze
 REV 1, 18092017