



GOBIERNO DE
MÉXICO



PROGRAMA
IMSS-BIENESTAR



ASUNTO: RESUMEN CLINICO.

**05, Abril, 2021
Hora: 12:00HRS**

Paciente: Hernandez Antonio Leoba
Edad: 51 años
Sexo: Femenino
Domicilio: calle Juárez 48 Pemoxco Xilitla SLP
Folio de certificado de defunción: 210844076
Fecha de ingreso: 02/04/2021
Fecha de egreso: 03/04/2021
Fecha de defunción: 03/04/2021
Hora de defunción: 01:32 hrs

ANTECEDENTES:

Paciente femenino de 51 años de edad, originaria de Xilitla, casada, católica, ama de casa, tabaquismo y etilismo negados, portadora de diabetes mellitus tipo 2 en tratamiento hace 10 años con metformina 850 mg cada 12 hrs con mala apego al tratamiento, hospitalizaciones previas por descontrol metabólico, alérgica a penicilina, se niegan cirugías, transfusiones, fracturas.

VALORACIÓN CLÍNICA:

02/04/2021: inicia 5 días previos al ingreso con escalofríos, tos seca, odinofagia, fiebre, disnea de medianos esfuerzos, y dolor torácico, hace dos días disnea de minimos esfuerzos, acude a medico particular quien otorga tratamiento con ceftriaxona y dexametasona sin mejoría, presenta dificultad respiratoria severa por lo que acude a este nosocomio, recibéndola en triage respiratorio con saturaciones de 20% sin oxígeno suplementario, se ingresa inmediatamente a área de choque respiratorio se coloca mascara con reservorio mejorando saturacion de oxígeno, se realiza par resultando positiva.

EXPLORACIÓN FÍSICA:

02/04/2021 ingreso: a la exploración física, femenino con edad mayor a la cronológica, fenotipo endomorfo, mucosas deshidratadas, neurológicamente integra glasgow de 15 puntos, funciones mentales superiores conservadas, pares craneales no comprometidos, extremidades eutróficas de tono conservado, con fuerza muscular 5/5 global, respuesta flexora plantar negativa, signos meníngeos negativos, signos cerebelosos negativos. Hemodinamicamente mantenimiento tensión arterial media adecuada, sin necesidad de aminos vasoactivos, o antihipertensivo, precordio ritmico de buena intensidad y frecuencia, cuello cilindrico, corto, no se palpa glandula tiroides ni adenopatías, traquea central, no plétora yugular, campos pulmonares con murmullo vesicular presente, estertores crepitantes infraescapular y escapulares bilaterales de predominio derecho, sibilancias esporádicas

LIBRAMIENTO AL COBACH NO.136 COLONIA SANTA MARIA II AXTLA DE TERRAZAS CP. 79930



GOBIERNO DE
MÉXICO



PROGRAMA
IMSS-BIENESTAR



generalizadas, saturación del 92%, con FiO₂ al 90% con máscara con reservorio a 15 lts por minuto. Actualmente en ayuno por indicación médica, glucometría capilar de ingreso 517 mg/dL, abdomen blando, depresible, no doloroso a la palpación, peristalsis presente, no datos de irritación peritoneal, nefrourinario sin uresis durante el día de hoy, presenta uresis de 30 cc al colocar sonda Foley de características aparentemente normales.

EVOLUCIÓN:

02/04/2021 15:40 hrs: se mantiene en estrecha vigilancia para valorar ventilación mecánica invasiva, la cual no acepta en estos momentos, metabólicamente con diabetes mellitus descompensada a expensas de probable cetoacidosis diabética, se inicia manejo con reanimación hídrica parenteral, se inicia trombotilaxis además de esteroide y antibióticoterapia a dosis altas.

02/04/2021 23:30 hrs: con deterioro de estado respiratorio saturando al 74% con oxígeno en máscara con reservorio, se comienza ventilación mecánica invasiva, sin obtener parámetros de saturación meta y continuando deterioro de paciente.

03/04/2021 01:10 hrs: Paciente sin signos vitales, se inician maniobras de reanimación cardiopulmonar durante 20 minutos sin lograr retorno de circulación espontánea, se corrobora asistolia por telemetría (no funciona electrocardiograma de la unidad). Defunción a las 01:32 hrs.

Laboratorios del día 02/04/2021 15:09 hrs: reportan Hb 16, Htco 50.0, Plt 272 000, leucocitos 10.7, neutrófilos 79%, linfocitos 17%, Tp 13.5, TTP 21.4, INR 1.1, Glucosa 557, Cr 0.40, Na 141, K 5.2, Ca 8.9, Mg 2.5, P 4.9, colesterol total 154, triglicéridos 229, TGO 54, TGP 43, BT 0.60, BD, 0.20, BI 0.40, LDH 1027, albumina 3.9, proteínas totales 7.3, fosfatasa alcalina 212, PCR 75.0.

Laboratorios del día 02/04/2021 16:14 hrs: EGO: color amarillo, ligeramente turbio, densidad 1.010, pH 5.0, glucosa +++, proteínas +++, sangre +, cuerpos cetónicos +++, bilirrubina negativo, cel. Epiteliales moderadas, leucocitos 6-8 por campo, bacterias abundantes, filamentos de mucina, eritrocitos 4-6 por campo, cilindros granulosos 3-5 campos, uratos amorfos abundantes.

Laboratorios del día 03/04/2021 00:29 hrs: reportan Hb 13.9, Htco 42.6, Plt 245 000, leucocitos 8.5, neutrófilos 80%, linfocitos 17%, Glucosa 157, urea 36.3, Cr 0.30, Na 145, K 4.1, Cl 100, LDH 876.

Gasometrías arteriales:

02/04/2021 15:40 hrs: pH 7.44, pCO₂ 22, pO₂ 82, HCO₃ 19.6, EB -9.3, SO₂ 96%, lactato 2.

02/04/2021 23:57 hrs: pH 7.45, pCO₂ 35, pO₂ 30, HCO₃ 23.8, EB -0.4, SO₂ 60%, lactato 2.3.





GOBIERNO DE
MÉXICO



PROGRAMA
IMSS-BIENESTAR



DIAGNÓSTICOS DE DEFUNCIÓN:

PARTE I:

- A) Síndrome de Dificultad respiratoria aguda.....12 hrs
B) COVID-19.....12 hrs
C) Cetoacidosis diabética.....12 hrs

PARTE II

- A) Diabetes mellitus 2 no insulino dependiente.....10 años

Se realiza ratificación de diagnósticos clínicos epidemiológicos por inicio de cuadro clínico y por cumplir con definición operacional para covid-19, por lo que se sustenta diagnóstico con cuadro clínico y prueba rápida positiva para COVID-19, pendiente resultado de PCR para SARS COV2.

DIAGNÓSTICOS DE DEFUNCIÓN:

PARTE I:

- D) Síndrome de Dificultad respiratoria aguda.....12 hrs
E) COVID-19.....12 hrs
F) Cetoacidosis diabética.....12 hrs

PARTE II

- B) Diabetes mellitus 2 no insulino dependiente.....10 años


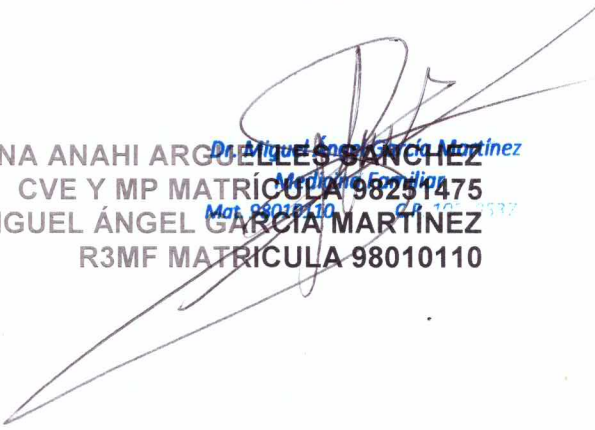

DRA. MARTINA ANAHI ARGUELLES BANCHEZ
CVE Y MP MATRÍCULA 98251475
Dr. MIGUEL ÁNGEL GARCÍA MARTÍNEZ
R3MF MATRÍCULA 98010110