

Tamazunchale, San Luis Potosí a 28 de Agosto del 2021

Asunto: RESUMEN DEFUNCIÓN

Dr. Enrique Tejada Gijón  
Director del Hospital Comunitario Tamazunchale  
Presente:

Se trata de paciente femenina de 82 años de edad de nombre EPITACIA HERNANDEZ GARCIA la cual tiene su domicilio en calle principal manzana 6, casa 11, la gargantilla, pisaflores hidalgo de ocupación ama de casa cuenta con los siguientes antecedentes de importancia. A.p.p. hipertensión arterial sistémica de 10 años de evolución tratamiento con losartan tab.50mg cada 12hrs, niega diabetes mellitus, niega alergénicos.

A su llegada con signos vitales de ta 102/66mmhg fr 48x', fc 86x', t 36.5°, sat 02 74%,

Inicia su padecimiento el dia 17 de agosto de 2021 con sintomatología caracterizada por tos, fiebre, cefalea, anosmia, disgeusia, posteriormente el dia 20.08.2021 se agrega disnea por lo que acude con facultativo quien envía a esta unidad, se toma prueba rápida de antígenos la cual se reporta negativa se toma y se envía muestra de pcr (pendiente resultado) se ingresa a esta unidad el 24.08.2021 para tratamiento hospitalario a base de oxigenoterapia, anticoagulante y esteroide, se toman laboratorios los cuales reportan bhc leucos 12.4 a expensas de neutrofílos 83.5%, hb 12.1, hct 35.3, plt 468, glucosa 70mg/dl, urea 34, crea 0.5, dhl 329.

Evolución torpida de su padecimiento disminución de la saturación de oxígeno a pesar de oxígeno suplementario a alto flujo e.f. Glasgow de 8 puntos cráneo sin alteraciones, ojos simétricos narinas permeables mucosa oral hidratada, cuello sin adenomegalias torax polipneico estertores gruesos diseminados, ruidos cardíacos rítmicos de baja intensidad, abdomen no doloroso, extremidades integras presenta paro cardiorespiratorio 28.08.2021 00:53 hrs no se realizan maniobras de reanimación cardiopulmonar, se toma electrocardiograma el cual se reporta isoelectrónico, se informa a la familia.,

Diagnosticos de defunción

dx. neumonia adquirida en la comunidad 8 días

caso sospechoso de covid-19 12 días

hipertensión arterial sistémica 10 años

FOLIO DE CERTIFICADO DE DEFUNCION 212248488

  
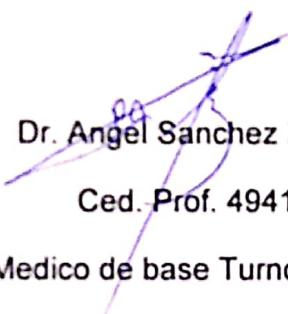

Dr. Angel Sanchez Pacheco

Ced. Prof. 4941680

Medico de base Turno Nocturno

Hospital Comunitario Tamazunchale